# Uveítis y Tumores Intraoculares

**Autor:** J. Fernando Arévalo



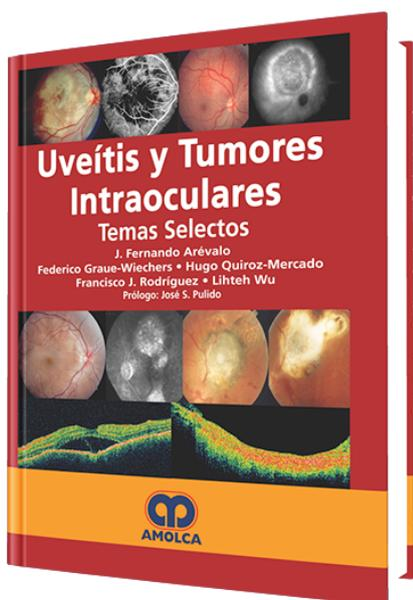

**ESPECIALIDAD:** Oftalmología

## CARACTERÍSTICAS:

ISBN:	9789588328430
Impresión:	A color - Formato: 23 x 30 cm
Tapa:	Dura
Número de Páginas:	400
Año de publicación:	2008
Número de tomos:	0
Peso:	2.66 kg
Edición:	0

## DESCRIPCIÓN

"Han transcurrido unos 17 años desde la segunda edición del Atlas de Neurología Clínica. Los mayores avances se han producido en neurología durante este período, en particular en el campo de las imágenes. Con estos avances, la necesidad de incluir un neurorradiólogo al equipo de autores fue evidente. Me complace que Maneesh Patel de la Universidad Imperial NHS Trust aceptó la oferta. Él ha proporcionado una gran cantidad de información sobre el "estado del arte" de imágenes, junto con una revisión crítica del texto pertinente. Además, esta tercera edición ha contado con la aportación de otro colega de Charing Cross, Russell Lane. Russell ha revisado por completo el capítulo de "Miopatías y Miastenia" y ha modificado sustancialmente el capítulo de "Enfermedades de Neurona Motora y los Nervios Periféricos", la incorporación de la enfermedad de células del asta anterior. Finalmente, volvió a escribir el capítulo sobre "Síndromes de Dolor y Trauma", produciendo una revisión extraordinaria en el proceso. Sigue siendo un placer registrar la contribución continua de Douglas Miller. Él proporcionó la mayor parte de las muestras de patología en la segunda edición, y aportó, para esta edición, revisada y ampliada el material de patología. Un número importante de diapositivas han sido derivadas de otras fuentes para esta edición y hacemos nuestros reconocimientos, muchas gracias."



- Capítulo 1: Angiografía en Uveítis y Enfermedades Inflamatorias Intraoculares
- Capítulo 2: Tomografía de Coherencia Óptica: Principios y Aplicaciones Clínicas en Uveítis
- Capítulo 3: Manifestaciones del Segmento Posterior Asociadas al Síndrome de Inmunodeficiencia Adquirida
- Capítulo 4: Toxoplasmosis Ocular
- Capítulo 5: Toxocariasis Ocular
- Capítulo 6: Variación Atípica de la Coroiditis Multifocal en Colombia
- Capítulo 7: Tuberculosis
- Capítulo 8: Sífilis
- Capítulo 9: Síndrome Presuntivo de Histoplasmosis Ocular
- Capítulo 10: Síndrome de Vogt Koyanagi Harada
- Capítulo 11: Oftalmia Simpática
- Capítulo 12: Sarcoidosis
- Capítulo 13: Necrosis Retiniana Aguda
- Capítulo 14: Pars Planitis
- Capítulo 15: Coroiditis Serpiginosa
- Capítulo 16: Síndromes de Puntos Blancos
- Capítulo 17: Vasculitis Retinianas
- Capítulo 18: Neurorretinitis Subaguda Unilateral Difusa
- Capítulo 19: Angiografía en Tumores Intraoculares
- Capítulo 20: Tomografía de Coherencia Óptica en Tumores Intraoculares
- Capítulo 21: Manejo Actual del Retinoblastoma
- Capítulo 22: Diagnóstico y Manejo del Melanoma Maligno de la Úvea



Capítulo 23: Hemangiomas Coroideos

Capítulo 24: Tumores Metastásicos de la Coroides

Capítulo 25: Nevus Coroideo

Capítulo 26: Enfermedad de von Hippel-Lindau

Capítulo 27: Linfoma Intraocular Primario

Capítulo 28: Desprendimiento de Retina Exudativo