Diagnóstico Patológico Dermatopatología Neoplásica 2 Edición

Autor: David Cassarino



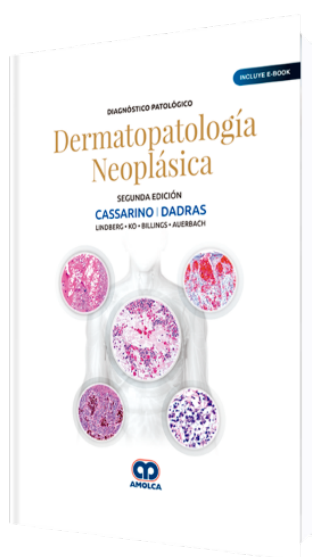

ESPECIALIDAD: Dermatología

CARACTERÍSTICAS:

ISBN:	9789804300431
Impresión:	A color - Formato: 21,5 x 28 cm
Tapa:	Dura
Número de Páginas:	984
Año de publicación:	2019
Número de tomos:	0
Peso:	3.4 kg
Edición:	2

DESCRIPCIÓN

"Las neoplasias cutáneas incluyen una amplia variedad de proliferaciones benignas y malignas que muestran diversa etiología y diferenciación. Se han descrito muchos tumores inusuales y raros, únicos de la piel, mientras que muchas proliferaciones observadas más comúnmente en otros sistemas orgánicos, especialmente tumores linfáticos y de tejidos blandos, pueden comprometer también a la piel de forma primaria o secundaria. Gran parte de estas entidades pueden ser difíciles de clasificar de manera precisa, ya que pueden mostrar características superpuestas con otros tumores en el diagnóstico diferencial y constituirían todo un reto para los patólogos generales, dermatólogos e incluso para los dermatopatólogos en algunos casos. Esta segunda edición de Diagnóstico Patológico: Dermatopatología Neoplásica está diseñada como una referencia concisa, práctica y ricamente ilustrada, que cubre el amplio rango de neoplasias cutáneas y sus diagnósticos diferenciales para permitir una interpretación y diagnóstico precisos."



PARTE I:

Tumores no melanocíticos de la piel.

SECCIÓN 1:

Quistes epiteliales.

SECCIÓN 2:

Tumores epidérmicos.

SECCIÓN 3:

Tumores y condiciones similares a tumores del folículo piloso.

SECCIÓN 4:

Tumores y condiciones similares a tumores con diferenciación sebácea.

SECCIÓN 5:

Neoplasias y proliferaciones de glándulas sudoríparas ecrinas y apocrinas.

SECCIÓN 6:

Tumores metastásicos.

SECCIÓN 7:

Tumores tisulares fibrosos y "fibrohistiocíticos".

SECCIÓN 8:

Tumores y pseudotumores vasculares y perivasculares.

SECCIÓN 9:

Tumores y condiciones similares a tumores con diferenciación neural, de vaina nerviosa y neuroendocrina.

SECCIÓN 10:

Tumores de músculo, grasa, cartílago y hueso.

SECCIÓN 11:

Proliferaciones histiocíticas.

SECCIÓN 12:





Linfomas y proliferaciones hematopoyéticas.

PARTE II:

Tumores melanocíticos de la piel

Tumores (nevus) melanocíticos benignos.

SECCIÓN 2:

Tumores malignos (melanomas y lesiones relacionadas).

PARTE I:

Tumores no melanocíticos de la piel.

SECCIÓN 1:

Quistes epiteliales.

SECCIÓN 2:

Tumores epidérmicos.

SECCIÓN 3:

Tumores y condiciones similares a tumores del folículo piloso.

SECCIÓN 4:

Tumores y condiciones similares a tumores con diferenciación sebácea.

SECCIÓN 5:

Neoplasias y proliferaciones de glándulas sudoríparas ecrinas y apocrinas.

SECCIÓN 6:

Tumores metastásicos.

SECCIÓN 7:

Tumores tisulares fibrosos y "fibrohistiocíticos".

SECCIÓN 8:

Tumores y pseudotumores vasculares y perivasculares.

SECCIÓN 9:



Tumores y condiciones similares a tumores con diferenciación neural, de vaina nerviosa y neuroendocrina.

SECCIÓN 10:

Tumores de músculo, grasa, cartílago y hueso.

SECCIÓN 11:

Proliferaciones histiocíticas.

SECCIÓN 12:

Linfomas y proliferaciones hematopoyéticas.

PARTE II:

Tumores melanocíticos de la piel.

SECCIÓN 1:

Tumores (nevus) melanocíticos benignos.

SECCIÓN 2:

Tumores malignos (melanomas y lesiones relacionadas).